がん患者(抗がん剤治療)にみられた口腔乾燥症の一例



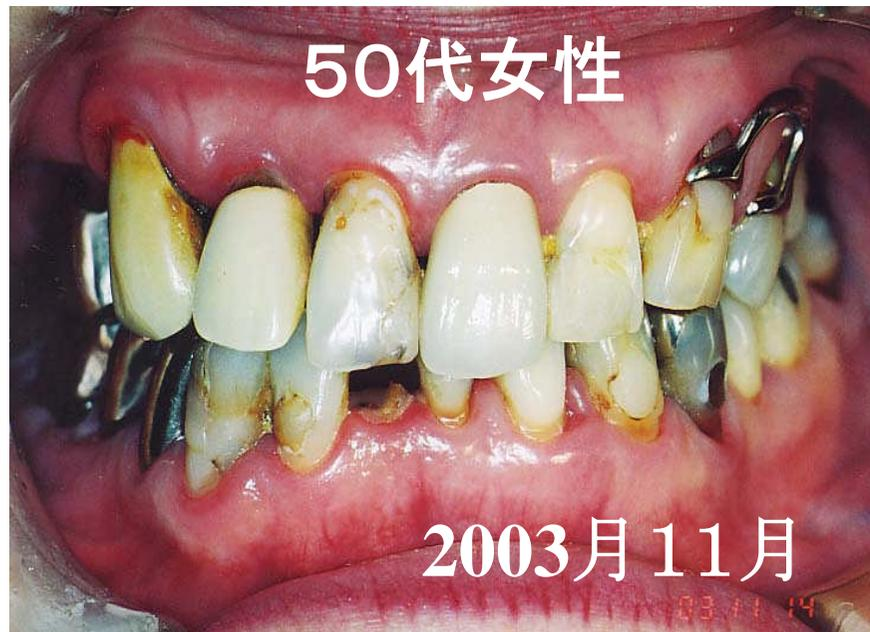

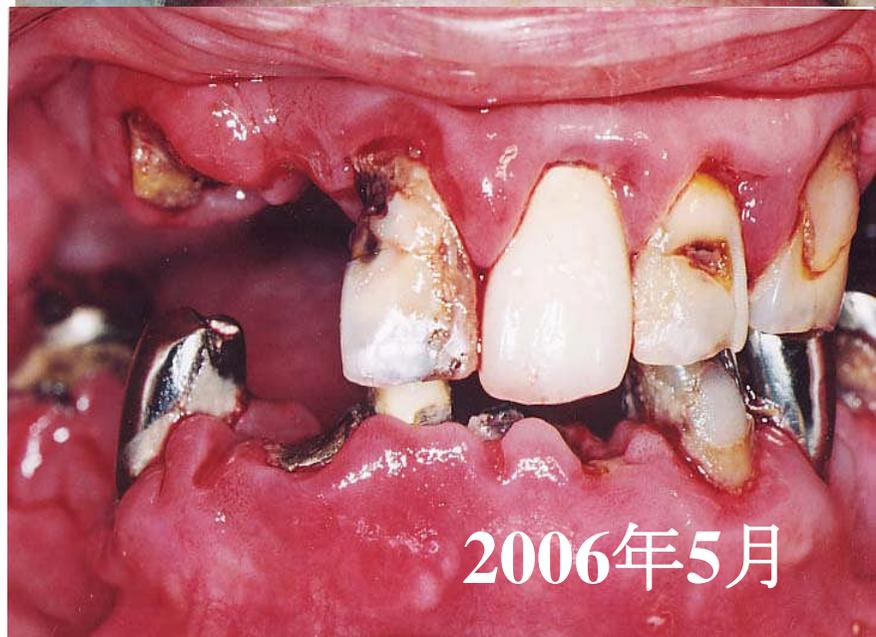

唾液が、過度に減少すると

- 咀嚼障害、嚥下障害、発音障害
義歯の維持力低下、味覚障害
- 口腔衛生の不良、口腔粘膜の外傷と潰瘍形成、粘膜の灼熱感
- カンジダなどの口腔感染症
- 進行性のう蝕など



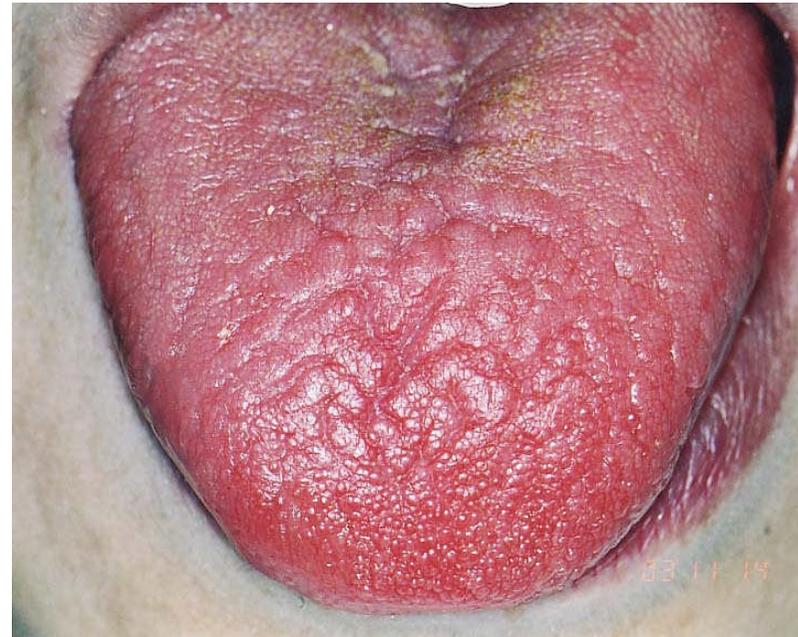

資料提供: 静岡県開業 米山武義